

2025/09/01 09:26:41

依頼科 : 循環器内科

安静時心電図

1063191006

フジオカ レイコ

女 95歳

160.0cm 60.0kg

心拍数 : 73/分

410-2 PR延長

6-3-0

R-R : 0.820秒

122-2 時計回転

9-4-2

P-R : 0.232秒

202-2 軽度な左軸偏位

2-1-3

QRS : 0.105秒

QT : 0.410秒

QTcB/F : 0.452/0.438

QRS軸 : -17度

SV1 : 0.65mV

RV5 : 0.39mV

R+S : 1.04mV

オナーコメント : 区分: 通常, 移動形態: 歩行可, ペースメーカー: 無し

入外区分 : 外来

医師1 : 佐藤 淳哉

検査者 : 越後 宗郎

【境界域-正常】 負荷-可

<前半10秒間: 25mm/s>



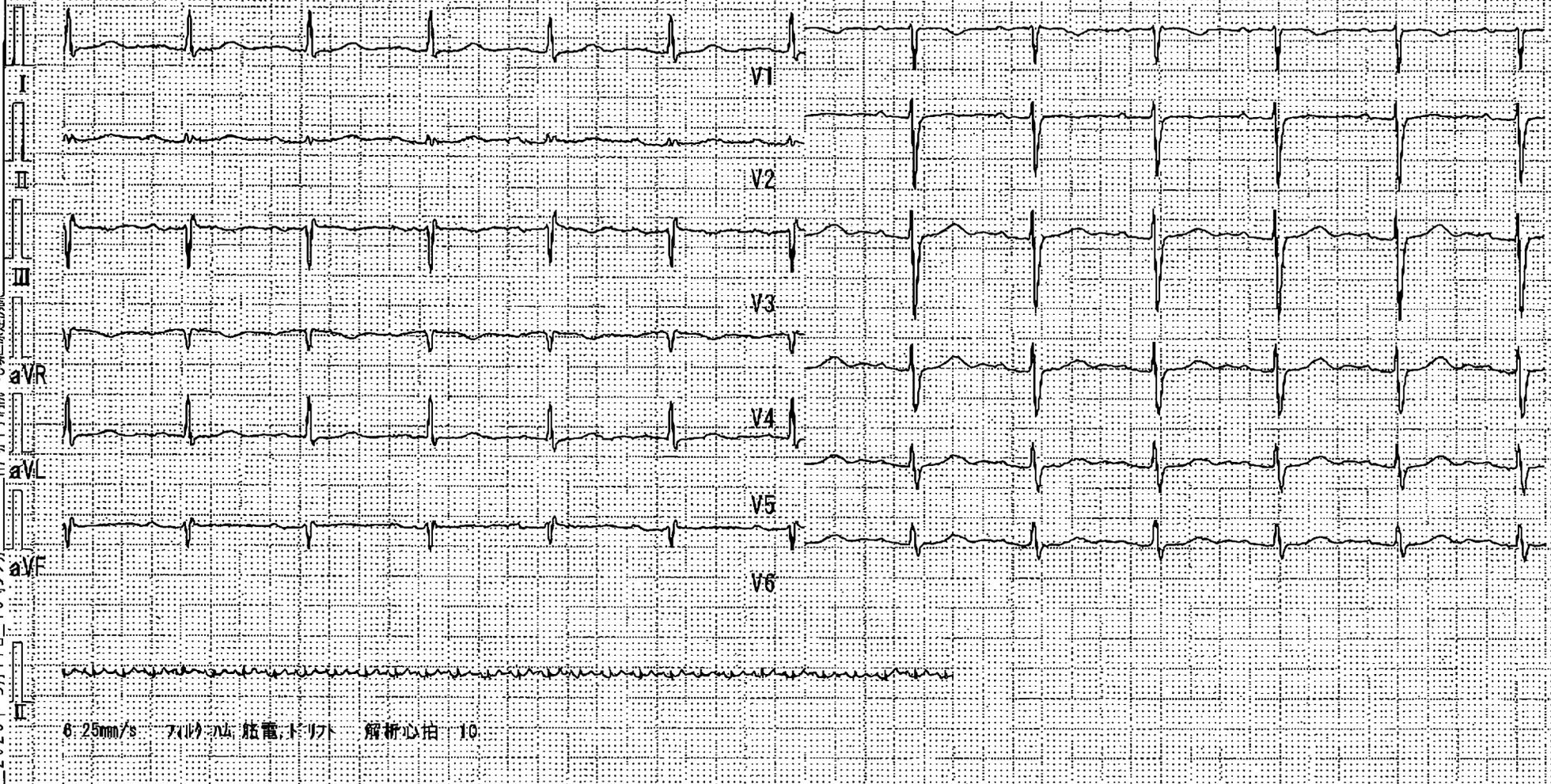

6: 25mm/s 7: 100mm/s 8: 100mm/s 9: 100mm/s 10: 100mm/s 解析心拍: 10

2026年 3月17日 16時59分 神戸赤十字病院 地域連携センター